子どもの歯ぐきの病気

仲野 道代
岡山大学病院小児医療センター
小児歯科



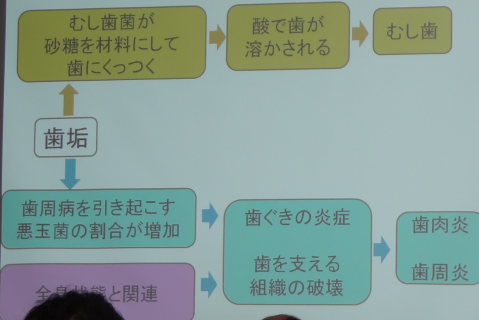

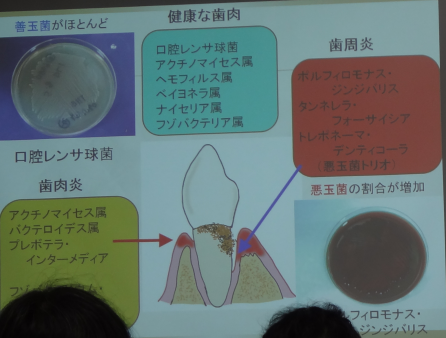

侵襲性歯周炎



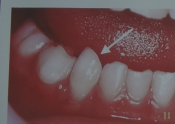

突然の痛みと動揺で始まる

急性発作の繰り返しで
歯槽骨吸収が進行



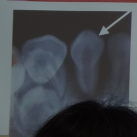

急性炎症時以外は正常にみえる